Patient von Dr. Georg Klein: 83-jähriger Low-Volume mHSPC Patient ohne Nebenwirkungen

Anamnese und Diagnostik



- 83-jähriger Patient
- Körperlich guter AZ
- Hypertonie, rheumatoide Arthritis
- **Jänner 2021**
 - PCa Diagnose
 - GS 7 (4+3)
 - Rad. Prostatektomie mit Lymphadenektomie
- **August 2022**
 - Biochem. Rezidiv: PSA 1,8 ng/ml
 - Knochenmetastasen: OS ilium beidseits, LWK4



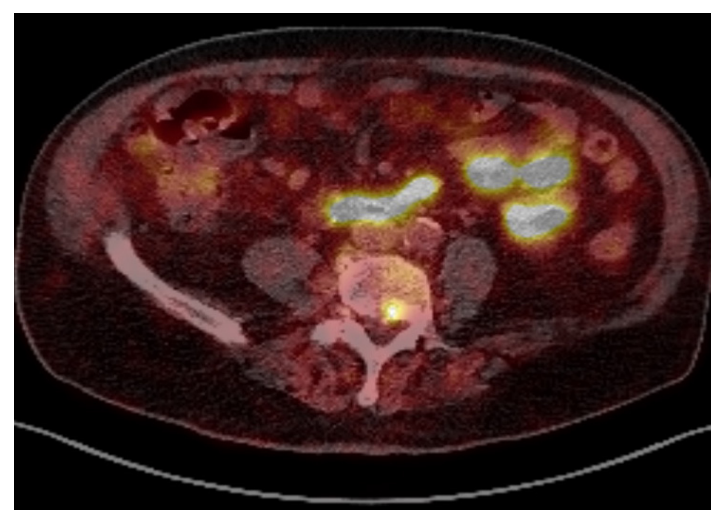

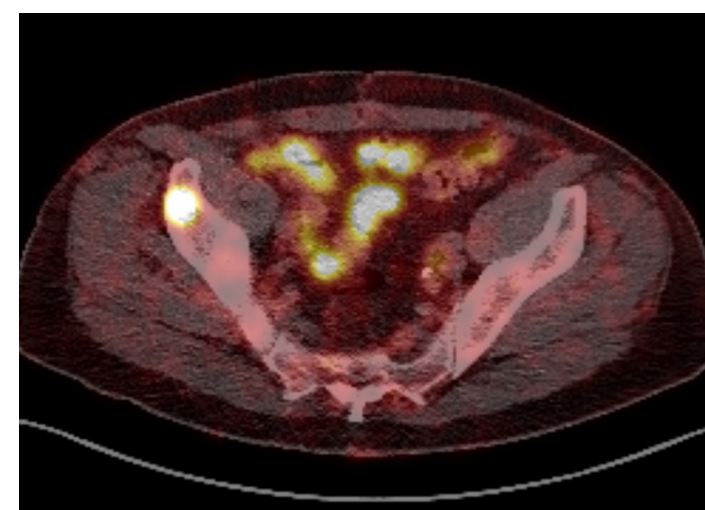

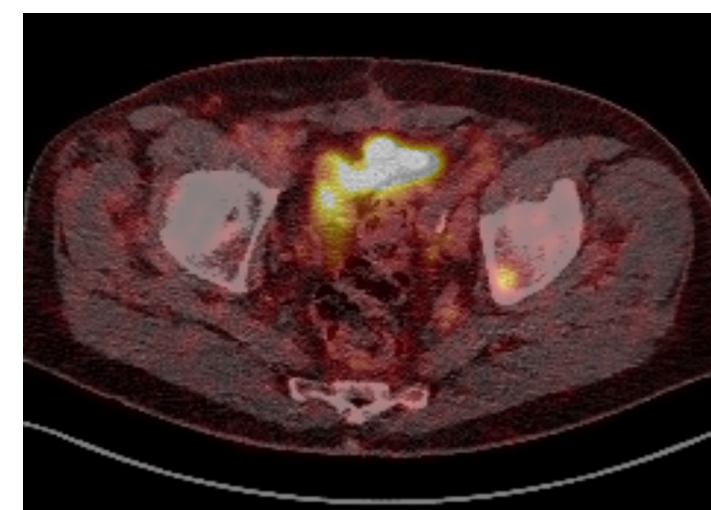

PSMA-PET/CT

➔ Metachrones Low-Volume mHSPC

Therapie mit ERLEADA®:



- **September 2022:** Beginn ERLEADA®+ADT
 - ausgezeichnetes Ansprechen
- ➔ PSA < 0,1 ng/ml



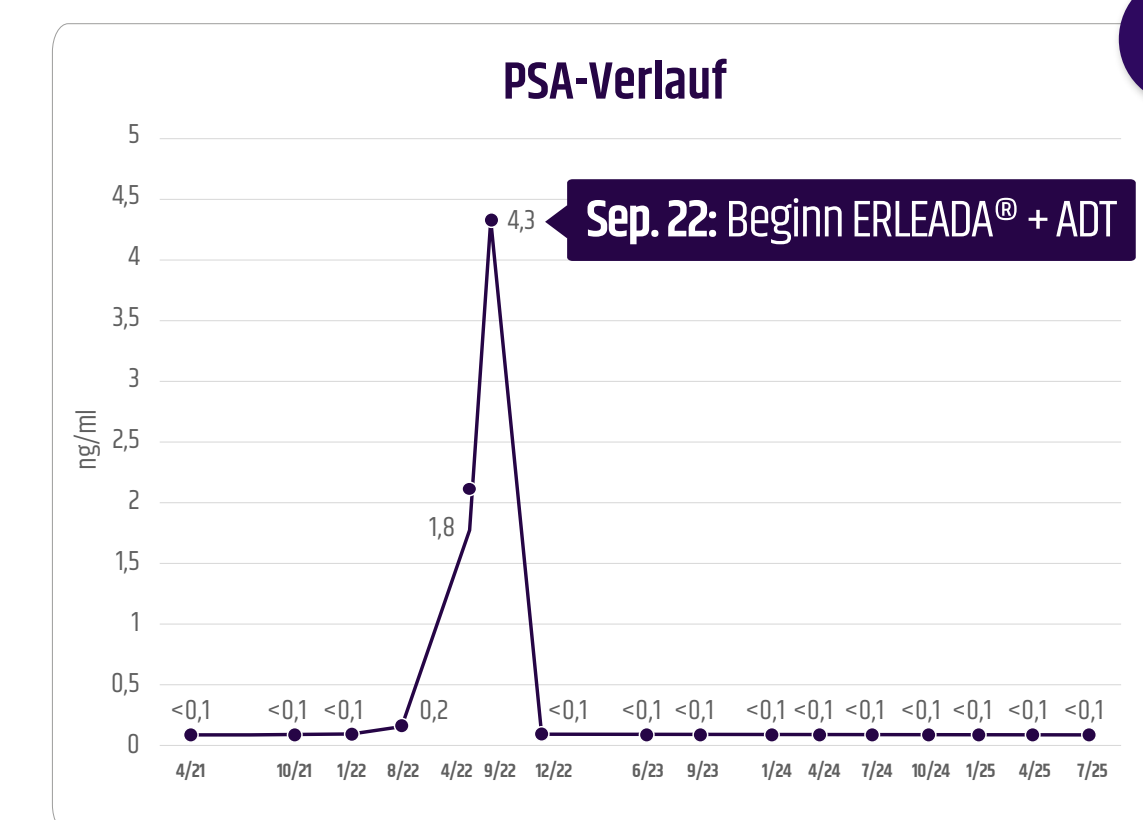

· keine Nebenwirkungen

Fazit für ERLEADA®



Seit 3 Jahren:

- Ausgezeichnete Verträglichkeit (Patient ohne Nebenwirkungen)
- Ausgezeichnete Wirkung mit PSA < 0,1 ng/ml