

Patient von Dr. Günther Thomay:

74-jähriger Low-Volume mHSPC Patient als leidenschaftlicher Motorradfahrer

Anamnese und Diagnostik



- KHK
- Herzrhythmusstörung
- Orale Antikoagulation
- Hypertonie
- PSA > 16 ng/ml
- GS 7 (4+3, 3+4) und GS 6
- PI-RADS 5

Vorthherapien

- **März 2021**
Lap radikale Prostatektomie:
 - pT3b
 - GS 7
 - Unzureichende PSA-Senkung
 - **November 2021**
Bestrahlung Loge
 - Lymphknoten negativ
 - PSA <0,1 ng/ml
 - **November 2022**
 - PSA 5,23 ... 6,83 ng/ml
 - **Februar 2023**
 - PSMA-PET: **Metastasen in Lymphknoten** sowie **ossär** im Becken links
- ➔ **Metachrones Low-Volume mHSPC**

Therapie mit ERLEADA®:



- **Mai 2023**
 - Beginn ERLEADA®+ADT
- **Wirksamkeit:**
 - Hervorragend: PSA <0,2 ng/ml



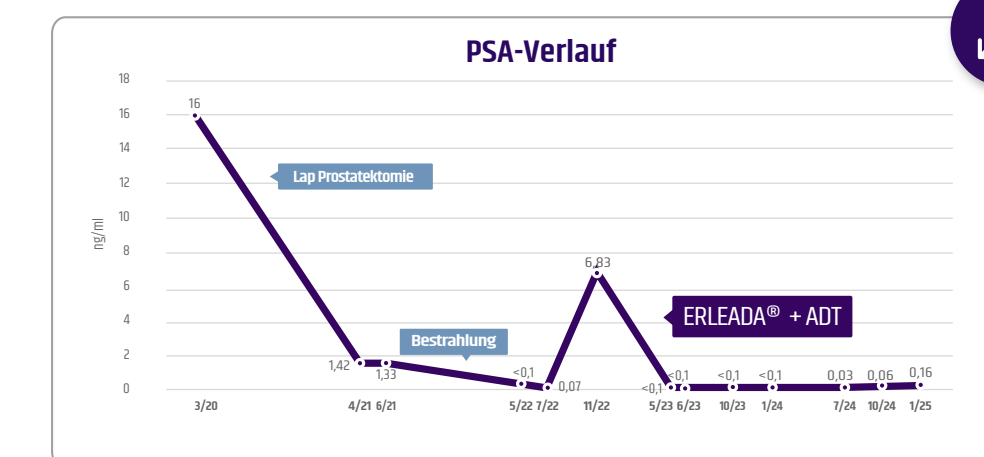

- **Verträglichkeit**
 - Hervorragend: Keine Nebenwirkungen durch ERLEADA®
- **Lebensqualität**
 - Uneingeschränkte Alltags- und Freizeitaktivitäten
- **Follow Up PSMA-PET**
 - Stable disease

Fazit für ERLEADA®



- Hervorragendes PSA-Ansprechen. Metabolisch 'Stable Disease'
- Patient ohne Nebenwirkungen
- Exzellentes Allgemeinbefinden (Motorradfahren)