Patient von Dr. Nicolai Hübner:

75-jähriger Low-Volume mHSPC Patient mit langfristig hoher Lebensqualität

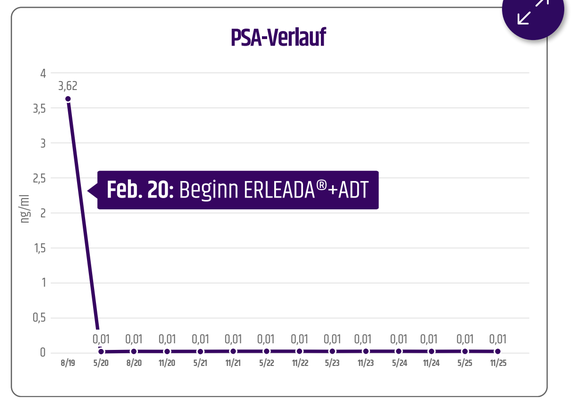
Anamnese und Diagnostik

- **2014:**
  - Lokalisiertes PCa, High Risk
  - Radikale Prostatektomie
  - pT3aN0, ISUP4
  - GS 8 (R0)
- **2019:**
  - Biochemisches Rezidiv: PSA 1,2 ng/ml
  - PET/CT: Singuläre ossäre Metastase
  - Therapieablehnung (vorerst)
- **2020:**
  - PSA 3,6 ng/ml
  - Progress im **PET/CT: 3 ossäre Metastasen**
    + 1 avider Lymphknoten

➔ **Metachrones Low-Volume mHSPC**

Therapie mit ERLEADA®:

- **Februar 2020:** Beginn ERLEADA®+ADT
  - **PSA:** Ultra-Low 0,01 ng/ml
- **November 2025**
  - PET/CT: **Komplette Remission**
  - Sehr wenig Nebenwirkungen



Fazit für ERLEADA®

- Sehr gutes Therapieansprechen seit 5 Jahren:
  →Komplette Remission biochemisch (PSA) und radiographisch (PET/CT)
- Patient mit sehr hoher Therapiezufriedenheit