

Patient von OA Dr. Franz Stoiber:

70-jähriger High-Volume mHSPC Patient mit CV-Komorbidität

Anamnese



- 70-jähriger, fitter Patient
- Leicht adipös
- Aktiver Landwirt
- Kardiovaskulär vorerkrankt, Carotidesobliteration
- Insult aufgrund von Hypertonie
- Diabetes mellitus (DM)
- Gangschwierigkeiten
- Degenerative Veränderungen: Coxarthrose / Hüftoperation
- Aktiv und fit, hilft am Hof mit; körperlich insgesamt sehr fit

Vorthérapien



- **Mai 2018**
 - High Risk: radikale Prostatekt.
 - > Samenblaseninfiltration
 - GS 9
 - PSA 6,7
 - PSA-Persistenz
 - PSMA-PET: Acetabulum-Met.
 - **Sep 2018 bis Apr 2019**
 - Salvage RT auf Prostata, Lymphabflusswege & Acetabulum-Met.
 - Androgenablation
 - **Dez 2019**
 - Ossärer Progress (LWK 1)
 - RT ohne Hormontherapie
 - PSA > 24
 - Metastasen: Femur & Oberarm
- **High-Volume mHSPC**

Therapie mit ERLEADA®

Verträglichkeit (Ausgezeichnet):

- Keine Hautveränderungen
- Konstanter Blutdruck
- Keine auffälligen Laborwerte
- Stabiler DM

Wirksamkeit:

PSA: Ultra-Low $\leq 0,02$ ng/ml

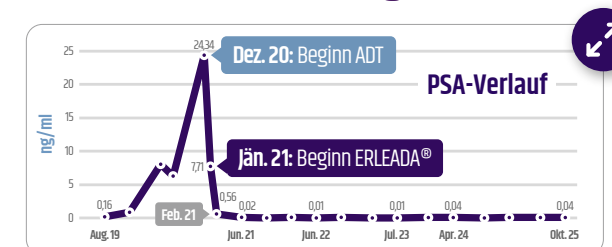

Radiologisch: Komplette Remission ossärer Metastasen

Zum Zeitpunkt der Diagnose (Dez. 20)



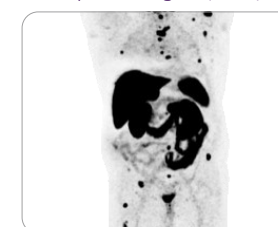

Unter Therapie mit ERLEADA® (Mär. 23)



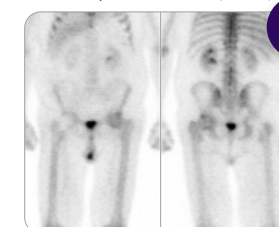

Lebensqualität (Sehr gut):

- Alle Verrichtungen am Hof
- Hilft dem Sohn
- Kräftige, fordernde Arbeiten

Fazit für ERLEADA®



- Rasches, prolongiertes PSA-Ansprechen
- Guter Verlauf über 58 Monate
- Ausgezeichnete Verträglichkeit
- Sehr gute Behandlung eines High-Volume Patients mit ERLEADA®